



Beato Carlo Acutis (1991-2006)



“El Señor realiza estos Milagros para dar un signo fácil y visible a todos de que en la Eucaristía está el verdadero Cuerpo y la verdadera Sangre del Señor”. (Beato Carlo Acutis)

EXPOSICIÓN INTERNACIONAL DE LOS MILAGROS
EUCARÍSTICOS EN EL MUNDO www.miracolieuucaristici.org

MILAGROS EUCARÍSTICOS

LANCIANO

Iglesia de San Francisco, 750 D.C. (ITALIA)



Un monje sacerdote dudaba de la presencia real del Cuerpo del Señor en la Hostia Consagrada. Mientras celebraba la Misa y decía las palabras de la Consagración, vio que la Hostia se convertía en Carne y el vino en Sangre. Todo fue mostrado a los presentes.

La Carne está aún entera y la Sangre se presenta dividida en cinco partes desiguales.



Relicario con Sangre

B. AIRES

Parroquia de Santa María, 1996 (ARGENTINA)



El 15 de agosto, el padre D. Alejandro Pezet dispuso que una Hostia Consagrada que había caído al suelo mientras se daba la Comunión, se pusiera en un recipiente con agua para su disolución. El 26 de agosto al abrir el Sagrario, se vio que se había transformado en Sangre. El Papa Francisco, entonces Arzobispo de Buenos Aires, autorizó su investigación científica.



Padre Alejandro Pezet

TIXTLA

Parroquia S. Martín de Tours, 2006 (MÉXICO)



El 21 de octubre, el padre Raymundo Reyna Esteban estaba concelebrando la Misa con el padre Leopoldo Roque y una de las religiosas que estaba dando la Comunión, se dirigió a él con la “píxide” que contenía las Hostias Sagradas, mirando al padre con los ojos llenos de lágrimas al ver que de la Hostia que había cogido para dar de comulgar a una parroquiana había empezado a BROTAR SANGRE.



Padre Raymundo Reyna

SOKOLKA

Parroquia S. Antonio de Padua, 2008 (POLONIA)



El 12 de Octubre de 2008, durante la Santa Misa, en la Comunión se cayó al suelo una Hostia que se metió en un recipiente con agua en el Sagrario. Al final de la Misa, Msgr Stanislaw Gniedziejko, colocó el recipiente en una caja fuerte en la Sacristía. El 19 de octubre la Hostia casi se había disuelto y presentaba un COÁGULO ROJO en el centro, interconectado íntimamente con un pequeño fragmento de la Hostia. El 30 de octubre 2008, se sacó del recipiente y se colocó en un corporal dentro del Sagrario.



P. Stanislaw Gniedziejko

LEGNICA

Parroquia de San Jacinto, 2013 (POLONIA)



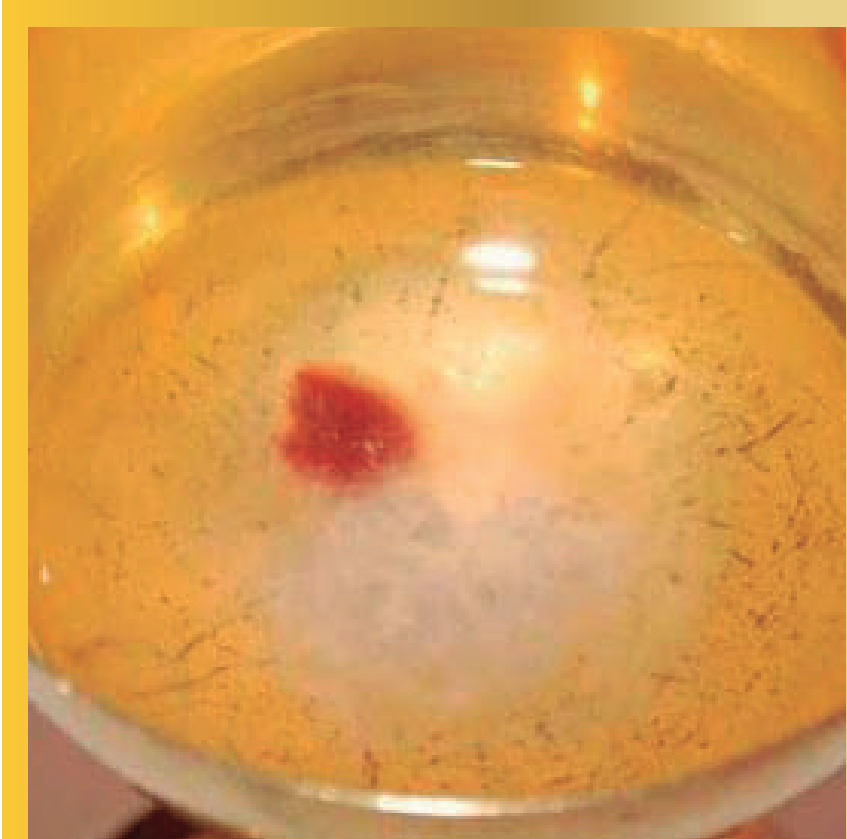

El 25 de diciembre de 2013, durante la Santa Misa, en el momento de la Comunión, una Hostia se cayó al suelo. El párroco Don Andrzej Ziombra la colocó en un recipiente con agua. El 4 de enero se acercó a ver si la Hostia se había disuelto en el agua tras 11 días y comprobó que no sólo no se había disuelto sino que había aparecido una mancha roja.



Padre Andrzej Ziombra

VERIFICACIÓN CIENTÍFICA SEGÚN LOS ANÁLISIS HISTOPATOLÓGICOS



Dr. Ruggero Bertelli
PROF. de ANATOMÍA
(UNIV. de SIENA).

1. Parte de la Hostia se transformó en **TEJIDO CARDÍACO HUMANO**.

2. Habían transcurrido 1.220 años desde que sucedió el Milagro y las proteínas de la Sangre tenían idéntico porcentaje del esquema sero-protéico de la **SANGRE NORMAL Y FRESCA**.

3. La Sangre y la Carne pertenecen al **GRUPO SANGUÍNEO AB** (el más frecuente en ISRAEL).

(Resultados publicados en Quaderni Selavo di Diagnostica Clinica e di Laboratori in 1971. En 1981 se realizó un nuevo análisis sobre la carne que confirmó los resultados).



Dr. Frederick Zugibe
FORENSE EXPERTO en
PATOLOGÍAS CARDÍACAS.
PROF. COLUMBIA UNIV.
FORENSE JEFE de
ROCKLAND (USA)



Dr Robert Lawrence
FORENSE HISTOPATÓLOGO
EXPERTO en TEJIDOS
(ANALYTICAL LABORATORY
SAN FRANCISCO (USA)

1. La muestra corresponde a tejido de **MÚSCULO CARDÍACO DEL MIOCARDIO**.

2. La presencia de trombos en el tejido, muestra que el paciente tenía graves dificultades para respirar.

3. El tejido mostraba **ACTIVIDAD CARDÍACA**.

4. El tejido muscular cardíaco está inflamado y se observa la presencia de **GLÓBULOS BLANCOS** intactos que aún mostraban actividad vital.

5. **SANGRE HUMANA TIPO AB con ADN HUMANO**.



Dr. Carlos Parellada
CIRUJANO UNIVERSIDAD
Fco. MARROQUÍN
(Guatemala)



Dr. John Compagno
HISTOPATÓLOGO,
EXPERTO en TEJIDOS.
(Gene Ex-genetics Lab).

1. Tejido de **MIOCARDIO INFLAMADO** procedente de una persona que había sufrido enormemente.

2. La sangre fluye desde el interior de la Hostia a su superficie.

3. Presencia de **GLÓBULOS BLANCOS INTACTOS**.

4. Presencia de **ADN** que elude la identificación.

5. **SANGRE HUMANA TIPO AB**.



Dr. Stanislaw Sulkowski
HISTOPATÓLOGO
PROFESOR UNIV.
de BYALISTOK (POLONIA)



Dra. María Sobaniec Lotowska
HISTOPATÓLOGA
PROF. UNIVERSIDAD
de BYALISTOK (POLONIA)

Se llevaron a cabo dos estudios independientes con **resultados idénticos**:

1. El tejido cardíaco está unido a la Hostia Consagrada de forma indisoluble, “**imposible de realizarse por métodos humanos**” (Dra. Sobaniec-Lotowska).

2. El tejido cardíaco presenta **inflamación, fragmentación y segmentación de las fibras**, lesiones que solamente son observables en **fibras vivas** propias del corazón de una persona en estado de **agonía que había sufrido enormemente**.



Dra. Barbara Engel
JEFE de CARDIOLOGÍA
INST. of FORENSIC MEDICINE,
WROCLAW (Polonia)
PROF. UNIV de WROCLAW

La Hostia sangrante se analizó en el Instituto de Medicina Forense de Wrocław y en el de Szczecin (Polonia). Los resultados entre ambos laboratorios coincidían:

1. La Hostia Consagrada se ha transformado en tejido del **MÚSCULO DEL MIOCARDIO** con claros signos de fragmentación, alteración que aparece normalmente durante la agonía. Este hecho se considera **CIENTÍFICAMENTE INEXPLICABLE**.

2. Presencia de **ADN HUMANO**.